1. Interpretazione immagini colangiografiche e ipotesi diagnostiche



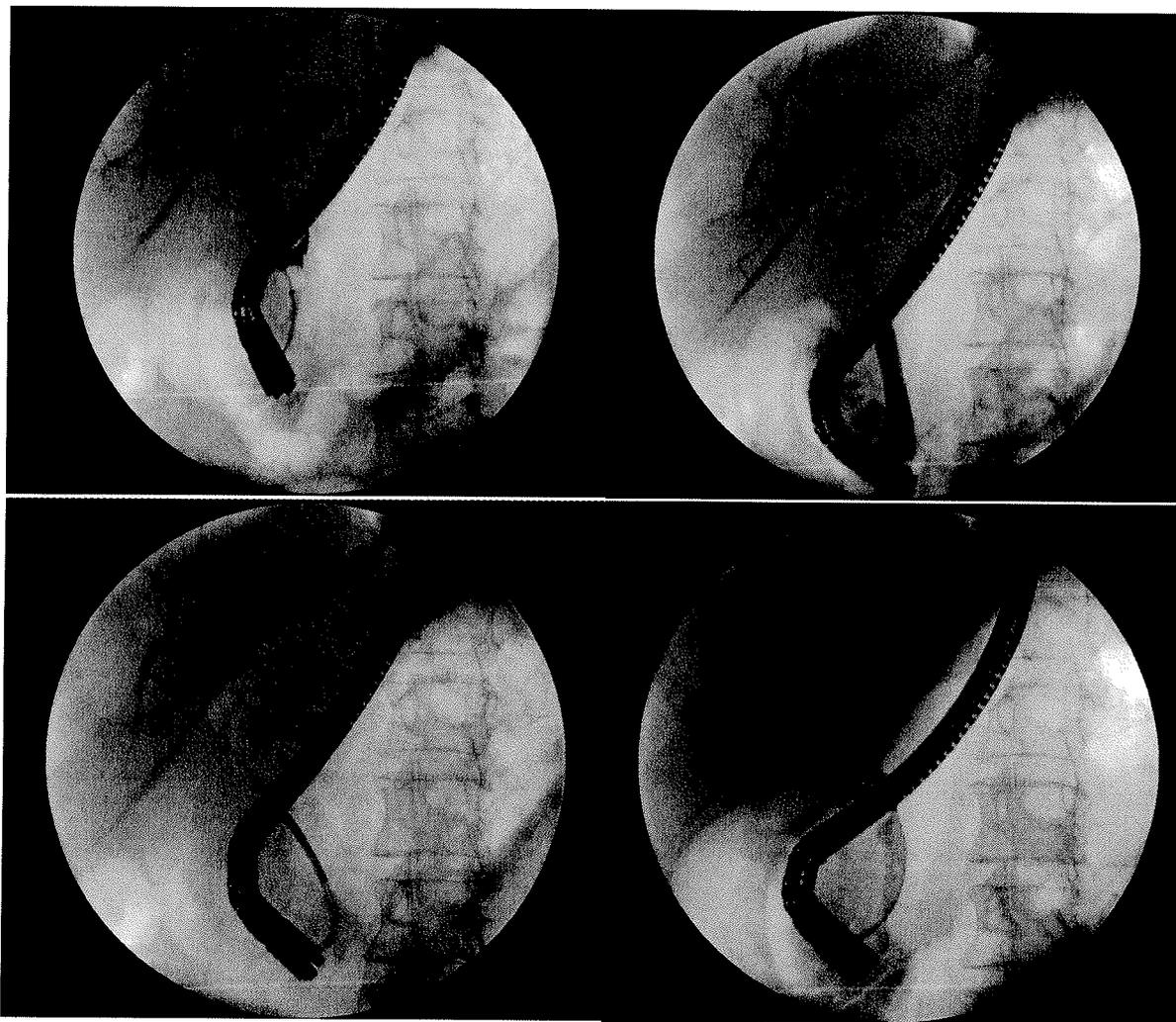

di Paga

## 2. Interpretazione del tracciato manometrico, ipotesi diagnostiche

<b>Paziente:</b> N/A, N/A N/A 01	<b>Sesso:</b> Uomo <b>Nato il/età:</b> <b>Altezza:</b> <b>Procedura:</b> Esophageal HRM	<b>Medico:</b> <b>Operatore:</b> <b>Medico inviante:</b> <b>Data esame:</b>
--	--	--

Regione dello sfintere esofageo inferiore	Normale	Motilità esofagea	Normale
Riferimenti		Numero di deglutizioni valutate	10
LES prossimale (dalle narici)(cm)	52.0	Chicago Classification	
Lunghezza LES(cm)	2.2	% non riusciti	100
Lunghezza dell'esofago (centri LES-UES)	28.1	% debole	0
(cm)		% inefficaci	100
Lunghezza LES intraddominale(cm)	1.7	% pressurizzazione panesofagea	100
Ernia iatale?	No	% contrazione prematura	0
Pressioni LES		% frammentate	0
Metodo misur. pressione	eSleeve e,IRP	% intatto	0
Basale (respirazione media)(mmHg)	65.0	Numero di deglutizioni ipercontrattili	0
Residuo (mediana)(mmHg)	37.4	Parametri aggiuntivi ad alta risoluzione	
		Integrale contrattile distale(medio)(mmHg-cm-s)	N/A 500-5000



*[Handwritten signature]*